

..... למספר ביקור 645165.....
אלו צילומים לחולה בשם בנימין הכסטר

תשובה

צד

סוג צילום

כתף ימין:

לא הודגם נזל מסביב לגיד הביוספס.
לא הודגם נזל בתוך בורסה תת דלתואיד.
הודגמה אי סדירות קלה ב- RC , הודגמו הסתיידויות זעירות
לא הודגם קרע או נזל פתולוגי ב- RC.
לא הודגמה צביטה באבדוקציה.

כתף שמאל:

אולטראסאונד כתף דו-צדדי

הודגם מעט נזל מסביב לגיד הביוספס.
לא הודגם נזל בתוך בורסה תת דלתואיד.
הודגמה אי סדירות קלה ב- RC , הודגמו הסתיידויות זעירות , הודגמו שינויים בצקתיים קלים בגיד הסופראספינטוס
לא הודגם קרע או נזל פתולוגי ב- RC.
לא הודגמה צביטה באבדוקציה.

חתום על ידי דר. סקוט פילדס בתאריך 08/07/2018

Click the image of the Xray to see it below:



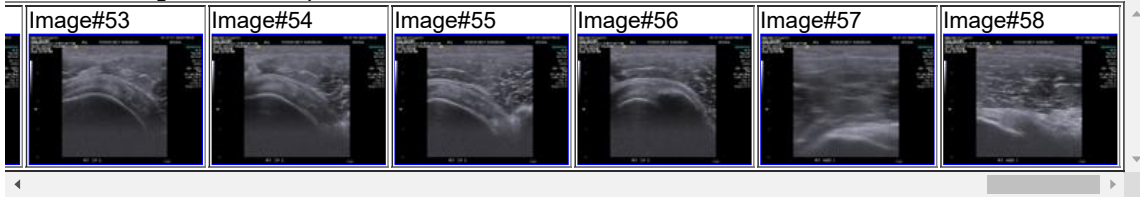

PREVIOUS **NEXT** 58

CONTRAST - MORE	BRIGHTER	ENLARGE	FLIP VERTICAL	FLIP HORIZONTAL
CONTRAST - LESS	INVERT	ENLARGE ALOT	ROTATE 180	
AUTOCORRECT	DARKER	SHRINK	ROTATE LEFT	RIGHT
MAGNIFY GLASS	REMOVE GLASS		RESET	

Use AUTOCORRECT, CONTRAST AND BRIGHTNESS to improve image quality. RESET - to restore original image

hekster.binyamin

CW: 127/255

RT Width mm: 0.06*0.06*1.00

Name: hekster.binyamin

ID: 028793339

Date: 20180708

46y

TEREM BEIT SHEMESH

BS064...

12:47:59 08/07/2018

SIEMENS

14L5

Thyroid

General

MI: 1.0

52fps

2D-- 100%

THI

H11.00 MHz

13dB/DR70

ASC 5

DTCE M

MapD/ST3

RT ABD I

4cm



Label