

AR 101-1002

תאריך הדפסה: 31/07/2015

מכבי שירותי בריאות



0015597735



022011

מ.ר גורם מפנה

שם: samuel adler md facg

תחום שירות: מומחה בגסטרואנטרולוגיה

כתובת: אוליפנט 1 ירושלים 92231

טלפון: 02-5660573

פקס: 02-5636065

פרטי הנבדק

ת.ז.: 28793339

שם פרטי: בנימין

שם משפחה: הכסטר

טל. עבודה/ליד: 0548040040

טלפון: 0548040040

מין: ז

ת.לידה: 03/11/1971

ת.לידה:

מיקוד 99620

נחל קטלב 13, בית שמש

כתובת:



0028793339

סיכום בדיקה גסטרו

בבדיקה שנעשתה ב: 31/07/2015

עקב: needs follow up colonoscopy

ממצאים: *הנ"ל עבר בדיקות:

Colonoscopy+>1 polypectomy in Drs rooms

*תנאי הבדיקה/הכנה תרופתית:

no sedation

good bowel prep 9, picolax

air inflation with CO2

fujinon 600 2

*ממצאים:

CECUM - cecum intubated

appendiceal orifice identified

ileocecal valve identified

within normal limits

ASCENDING COLON - within normal limits

TRANSVERSE COLON - diminutive polyp retrieved by forceps

small polyp retrieved by cold snare

DESCENDING COLON - within normal limits

SIGMOID COLON - isolated small diverticula

mm sessile polyp retrieved by snare 6

RECTUM - retroflexed

• POLYP COLON

• DIVERTICULOSIS COLON Left

אבחנה:

סיכום והמלצות: number one: proxi trans colon polyp

numver two: distal trans colon polyp

number three: sigmoid polyp

check pathology results

31/07/2015

חתימה וחוקמת הרופא

תאריך

samuel n adler**Patient data:**

ID: 28793339
Patient: hoexhster, benny
Date of birth:
Surgeon: samuel n. adler md, facg
Procedure: colonoscopy
OR Date: 31/07/2015



Remarks: indication: follow up colonic polyps. findings: three diminutive/
small polyps retrieved

Images:

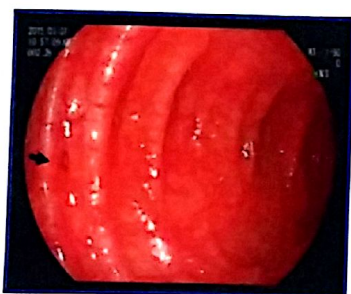

sigmoid diverticulum



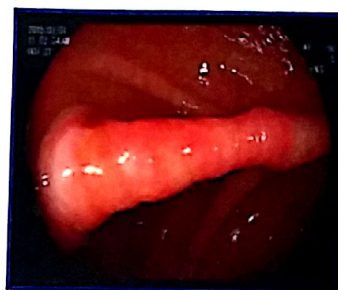

base of cecum



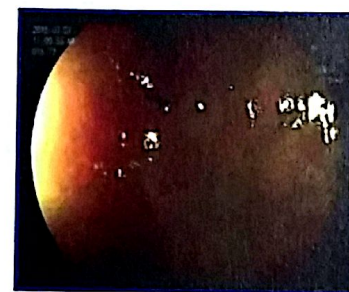

fice diminutive polyp



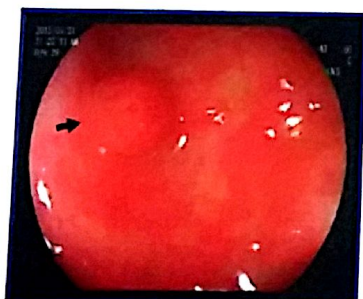

sigmoid polyp



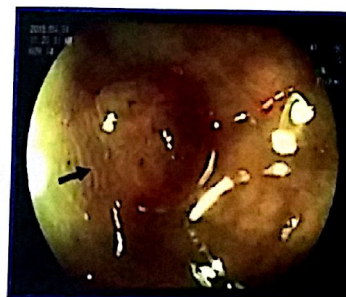

fice sigmoid polyp



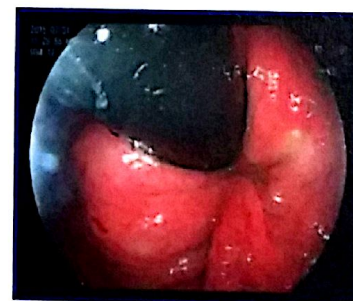

rectum