



0015597735



022011

samuel adler md facg

שם:

תחום שירות: מומחה בגסטרואנטרולוגיה

כתובת: אוליפנט 1, ירושלים

טלפון: 02-5660573

פקס: 02-5636065

פרטי הנבדק

שם משפחה: הכסטר

שם פרטי: בנימין

ת.ז.: 28793339

טל.עבודה/נייד: 0548040040

טלפון: 029993029

מין: ז

03/11/1971

ת.לידה:

נחל קטלב 13, בית שמש

כתובת:

מיקוד 9962043



0028793339

סיכום בדיקה גסטרו

לכבוד:

ד"ר רוטמן אברהם

בבדיקה שנעשתה ב: 04/07/2018

עקב: upper gi symptoms, hx of colonic adenomas

ממצאים: יהנ"ל עבר בדיקות:

Gastrosocopy in Drs rooms

יתנאי הבדיקה/הכנה תרופתית:

NO SEDATION

lidocaine spray

fujinon 600 1

ימצאים:

ESOPHAGUS -z line 42 cm from incisors
within normal limitsFUNDUS -endoscope retroflexed
within normal limits

BODY -within normal limits

ANTRUM -within normal limits

PYLORUS -within normal limits

DUODENUM -within normal limits
including second part of duodenum

אבחנה:

309228328,,,,,21/05/2018, ד"ר רוטמן אברהם, רופא משוין,
• POLYP ADENOMATOUS Status Post

• NO DIAGNOSIS - MEDICAL/SURGICAL PROCEDURE Status Post

סיכום והמלצות: biopsy taken for urease testing
check urease test results

04/07/2018

חתימה וחותמת הרופא

תאריך

samuel n adler**Patient data:**

ID: 28793339
Patient: hoechster, binyamin
Date of birth:
Surgeon: samuel n. adler md, facg
Procedure: esophagogastroduodenoscopy
OR Date: 04/07/2018



Remarks: indication: epigastric pain. findings: normal egd

Images:

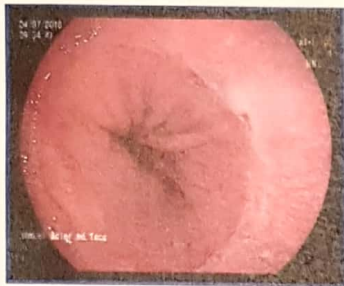

ge junction



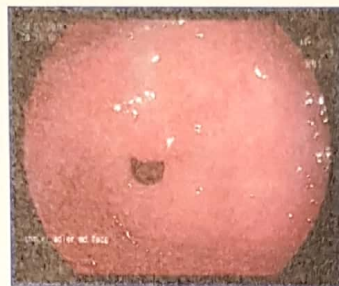

antrum



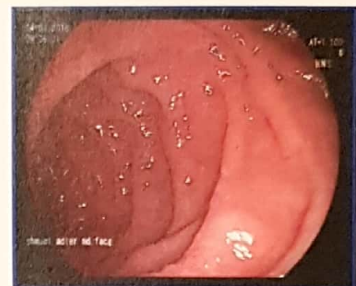

second duodenum



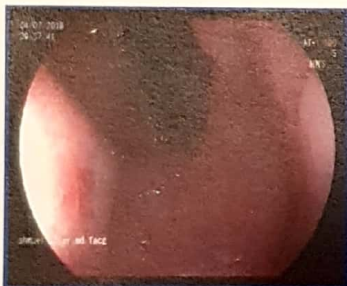

gej retroflexion