

04/07/2018

תאריך הדפסה:

מ.ר גורם מפנה



0015597735



022011

מכבי שירותי בריאות

samuel adler md facg

שם:

מומחה בגסטרואנטרולוגיה

תחום שירות:

אוליפנט 1, ירושלים

כתובת:

02-5660573

טלפון:

02-5636065

פקס:

פרטי הנבדק

שם משפחה: הכסטר

שם פרטי: בנימין

ת.ז.: 28793339

טל.עבודה/נייד: 0548040040

טלפון: 029993029

מין: ז 03/11/1971

ת.לידה:

נחל קטלב 13, בית שמש

כתובת:

מיקוד 9962043



0028793339

סיכום בדיקה גסטרו

לכבוד:

ד"ר רוטמן אברהם

בבדיקה שנעשתה ב: 04/07/2018

עקב: upper gi symptoms, hx of colonic adenomas

ממצאים: יהנ"ל עבר בדיקות:

Colonoscopy+>1 polypectomy in Drs rooms

יתנאי הבדיקה/הכנה תרופתית:

NO SEDATION

good bowel prep 9, picolax plus

air inflation with CO2 and LCI

fuji 700 colonoscope 1

ימצאים:

CECUM -cecum intubated

appendiceal orifice identified

within normal limits

ASCENDING COLON -within normal limits

TRANSVERSE COLON -two small polyps retrieved by forceps

DESCENDING COLON -small polyp retrieved by forceps

SIGMOID COLON -few diverticula

RECTUM -small polyp

retroflexed

internal hemorrhoids

אבחנה:

ד"ר רוטמן אברהם, רופא משויך, 21/05/2018, 309228328

• POLYP ADENOMATOUS Status Post

• POLYP COLON Status Post

• DIVERTICULOSIS COLON Left

סיכום והמלצות: 1. trans polyp

2. trans polyp

3. desc polyp

4. recto sig polyp

check pathology results

04/07/2018

חתימה וחותמת הרופא

תאריך

samuel n adler

Patient data:

ID: 28793339
Patient: hoechster, binyamin
Date of birth:
Surgeon: samuel n. adler md, facg
Procedure: colonoscopy
OR Date: 04/07/2018



Remarks: indication: follow up adenomas. findings: polyps, diverticula

Images:

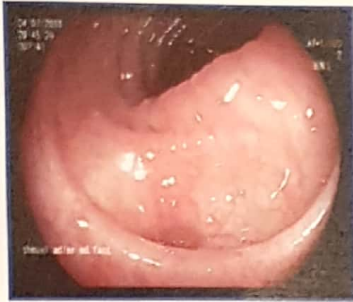

diverticula



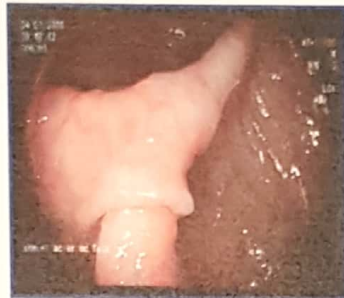

base of cecum



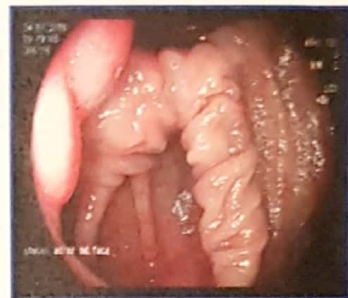

cecum



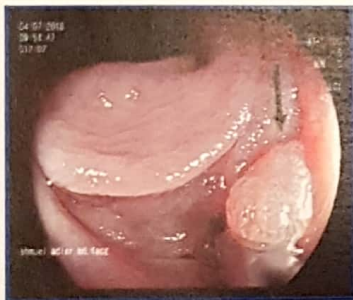

polyp 1 trans



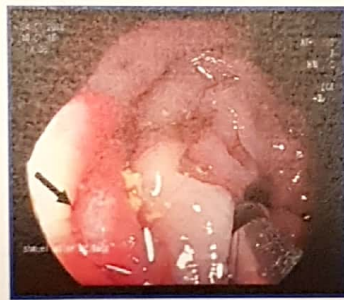

polyp 2 trans



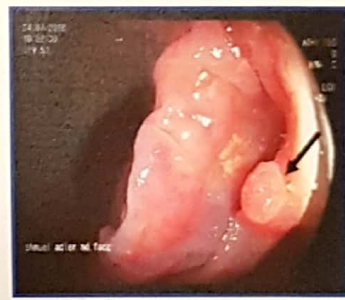

polyp 3 des



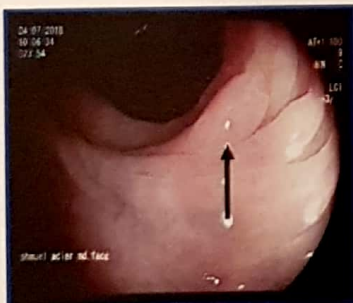

polyp 4 recto sig



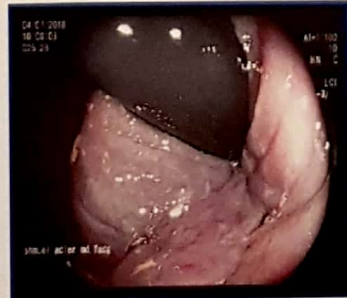

rectum retroflexed