



0015597735



022011

מ.ר גורם מפנה

שם: samuel adler md facg

תחום שירות: מומחה בגסטרואנטרולוגיה

כתובת: אוליפנט 1, ירושלים

טלפון: 02-5660573

פקס: 02-5636065

פרטי הנבדק

|                               |                 |                |                    |                   |        |                           |                |
|-------------------------------|-----------------|----------------|--------------------|-------------------|--------|---------------------------|----------------|
| שם פרטי: בנימין               | שם משפחה: הכסטר | ת.ז.: 28793339 | ת.לידה: 03/11/1971 | טלפון: 029993029  | מין: ז | טל.עבודה/נייד: 0548040040 | מיקוד: 9962043 |
| נחל קטלב 13, דירה 11, בית שמש |                 |                |                    | כתובת: 0028793339 |        |                           |                |

סיכום בדיקה גסטרו

לכבוד:

דר' גבר י.

בבדיקה שנעשתה ב: 06/09/2016

עקב: needs follow colon for colonic adenomas

ממצאים: יהנ"ל עבר בדיקות:

Colonoscopy + 1 polypectomy in Drs rooms

יתנאי הבדיקה/הכנה תרופתית:

no sedation

O2 saturation on room air= 98%

pulse/per min 84

good bowel prep 9, picolax

air inflation with CO2

fujinon 600 1

•ממצאים:

CECUM - cecum intubated

appendiceal orifice identified

ileocecal valve identified

within normal limits

ASCENDING COLON - within normal limits

TRANSVERSE COLON - within normal limits

DESCENDING COLON - within normal limits

SIGMOID COLON - diminutive polyp retrieved by forceps

RECTUM - retroflexed

internal hemorrhoids

• POLYP COLON

אבחנה:

סיכום והמלצות: sig polyp

check pathology results

06/09/2016

חתימה וחותמת הרופא

תאריך

samuel n adler

**Patient data:**

ID: 28793339  
Patient: hoechster, binyamin  
Date of birth:  
Surgeon: ron arnon md  
Procedure: colonoscopy  
OR Date: 06/09/2016



Remarks: indication: follow colonic adenomas. findings: small polyp

**Images:**

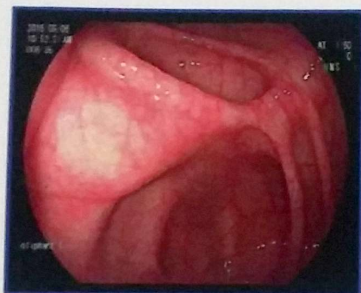

base of cecum



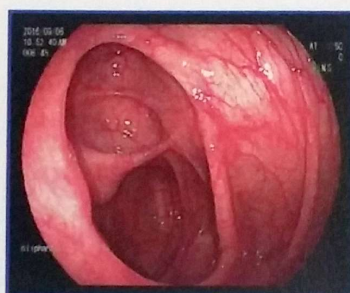

cecum



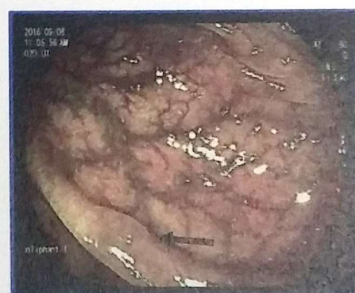

polyp



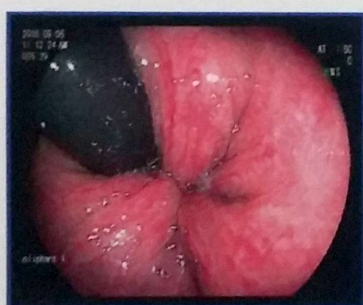

internal hemorrhoids