



0015597735



022011

samuel adler md facg

גסטרואנטרולוגיה

התמחויות:

מומחה בגסטרואנטרולוגיה

טלפון: 02-5660573

פקס: 02-5636065

כתובת: אוליפנט 1, ירושלים

פרטי הנבדק:	שם משפחה: הכסטר	שם פרטי: בנימין	ת.ז.: 28793339
ת.לידה: 03/11/1971	מין: ז	טלפון: 029993029	טל.עבודה/נייד: 0548040040
כתובת: נחל קטלב 13/11, בית שמש	מיקוד: 9962043		



0028793339

סיכום בדיקה גסטרו

לכבוד:

ד"ר גורדון אורי

בבדיקה שנעשתה ב: 18/02/2021

עקב: has tubular adenomas recurrent

ממצאים: יהנ"ל עבר בדיקות:

COLONOSCOPY+ 2-3 POLYPECTOMY DR'S ROOM

יתנאי הבדיקה/הכנה תרופתית:

NO SEDATION

good bowel prep 9, picolax

air inflation with CO2 and LCI

easy procedure

fuji 700 colonoscope 1

ממצאים:

CECUM -cecum intubated

appendiceal orifice identified

within normal limits

ASCENDING COLON -within normal limits

TRANSVERSE COLON -within normal limits

DESCENDING COLON -small polyp retrieved by snare , cold

SIGMOID COLON -within normal limits

RECTUM -two small polyps retrieved by forceps

retroflexed

internal hemorrhoids

- POLYP COLON
- HEMORRHOIDS

אבחנה:

סיכום והמלצות: 1. two rectal polyps .
2. small desc polyp
check pathology results

18/02/2021

תאריך

SAMUEL N. ADLER MD

מומחה למח' דרכי עיכול

מ.ר. 22011

חתימה וחוקמת הרופא

samuel n adler**Patient data:**

ID: 28793339
Patient: hoechster, benjamin
Date of birth:
Surgeon: samuel n. adler md, facg
Procedure: colonoscopy
OR Date: 18/02/2021



Remarks: indication: follow up polyps. findings: small polyps

Images:

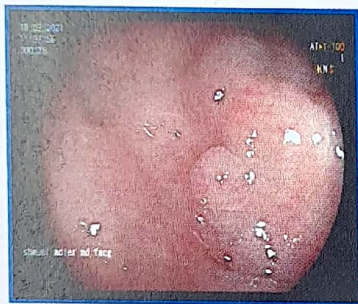

polyp 1



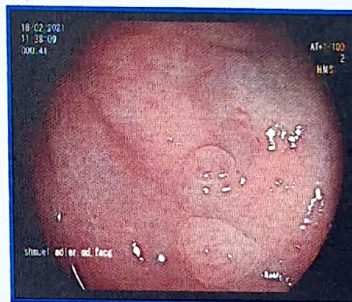

polyp 2



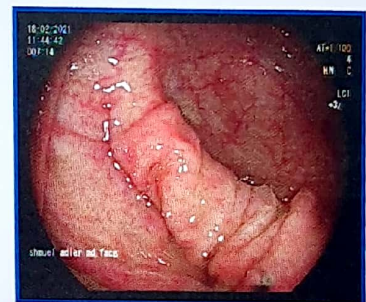

base of cecum



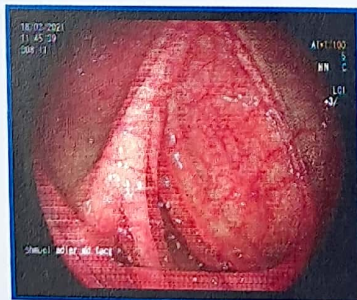

cecum



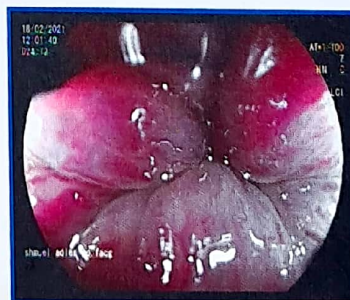

internal hemorrhoids